

ne polypnée avec signes
de saturation à 89% à l'air
anomalies, le bilan
V 2 était négatif. Par
s pu objectiver
infectieuse, et
lié d'une oxygénothérapie

e, ainsi qu'une prise en
ion, une nette
signes de lutte et
stance d'une polypnée
la pratique d'une
ion et hyper clarté
n avec hernie Trans



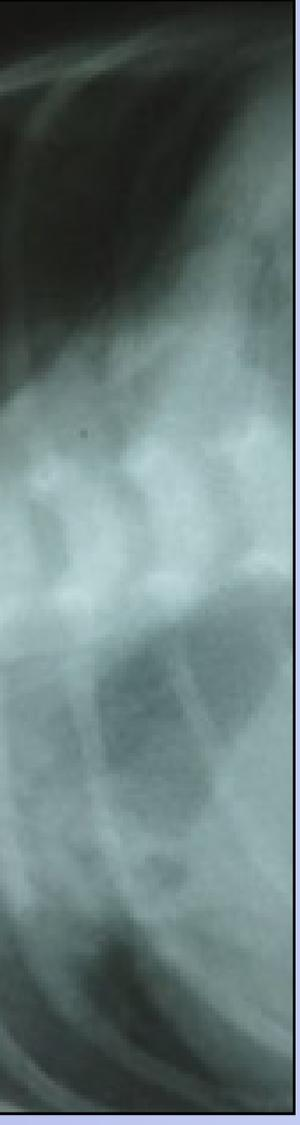

Figure 1

Figure 2

Discussion :

Le diagnostic anténatal de l' E
malformation se révèle habitu
jours ou mois de vie . En effet
apparaissent à la naissance da
l'âge d'un mois dans 50% des
symptomatologie était présen

